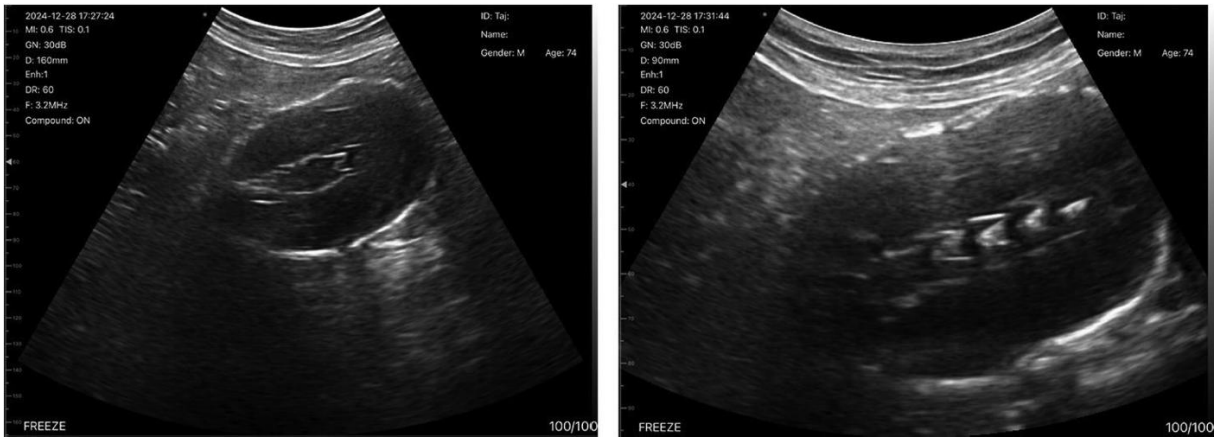


A szűréstől a kezelésig - egy, a háziorvosi PoCUS-vizsgálat során felismert, korábban tünetmentes hasi aorta aneurysma betegútja. Balra: a háziorvosi szűrővizsgálat során azonosított 57 mm-es infrarenalis AAA. Jobbra: az elektív endovascularis rekonstrukciót követő állapot. *Forrás: Kiss-Kovács R. és mtsai, Orvosi Hetilap, 2025.*